Idiopathic Varicosity of the Abdominal Wall



Karın Ön Duvarında İdiyopatik Varikozite

Karın Duvarı Varisleri / Abdominal Wall Varicies

Adem İlkay Diken¹, Adnan Yalçınkaya¹, Murat Kekilli²

¹Kalp ve Damar Cerrahisi, ²Gastroenteroloji, Hitit Üniversitesi Tıp Fakültesi, Çorum Eğitim ve Araştırma Hastanesi, Çorum, Türkiye



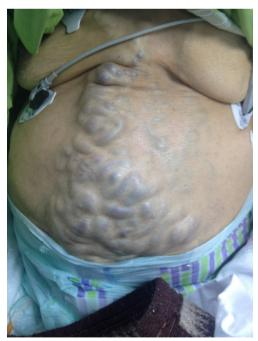

Resim 1. Karın ön duvarında tortioze seyir gösteren variköz yapı

Sıklıkla inferior vena kavanın patolojilerine eşlik eden abdominal kollateral venöz yapılara klinikte sıklıkla rastlanmaktadır. Olgumuz olan 73 yaşında bayan hasta genel durum bozukluğu nedeniyle hastaneye başvurdu. İlk incelemede ileus olduğu saptanan hastada muayenede fark edilen yaygın karın duvarı varikozitelerine yönelik yapılan laboratuar ve radyolojik incelemelerde karaciğer, intra abdominal vasküler yapılar ve otoimmün parametreler de dahil olmak üzere açıklayıcı patolojiye rastlanılmadı. Anamnezinde iki kez umblikal herni nedeniyle opere edildiği öğrenilen hastaya ait görsellerde son üç yılda hızlı bir büyüme gösteren, Doppler ultrasonografik incelemede femoral venden köken alarak karın ön duvarında tortiyoze bir seyir izleyip juguler vene dökülen venöz yapıları izlenmektedir.

DOI: 10.4328/JCAM.2278 Received: 06.01.2014 Accepted: 23.01.2014 Printed: 01.03.2015
Corresponding Author: Adem İlkay Diken, Hitit Üniversitesi Tıp Fakültesi, Çorum Eğitim ve Araştırma Hastanesi, Kalp ve Damar Cerrahisi, 19100, Çorum, Türkiye. T.:+905306873315 F.: +90 3642230323 E-Mail: ademilkay@gmail.com